



台州恩泽医疗中心服务号

台州恩泽医疗中心(集团)
浙江省台州医院
彩色超声诊断报告单



报告咨询, 浏览影像

姓名: 洪小满 性别: 男 年龄: 77岁 科室: 肾内科
门诊\住院号: 6001040688 病床: 肾内科病区 2810 设备: 急诊超声
检查项目: 泌尿系(男)(肾输尿管膀胱前列腺), 心超全(心脏彩超+TDI+左心功能+室壁运动)
检查号: US99825879



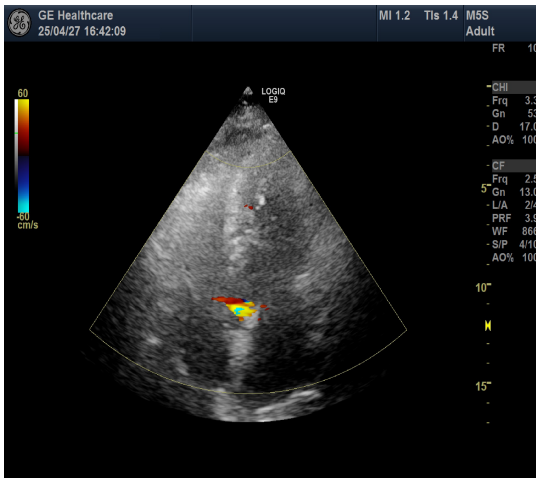

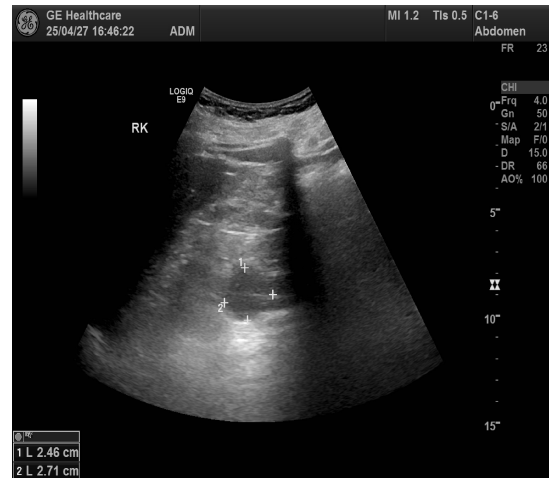

报告日期: 2025-04-27 16:54:12 检查医生: 张鑫 报告者: 蒋慧 审核医生: 张鑫

注: 检查结果若无特别说明, 均以mm为单位; 报告仅供参考, 请结合临床; 如有疑问请及时联系: 0576-85199535



台州恩泽医疗中心服务号

台州恩泽医疗中心(集团)
浙江省台州医院
彩色超声诊断报告单



报告咨询, 浏览影像

姓名: 洪小满 性别: 男 年龄: 77岁 科室: 肾内科
门诊\住院号: 6001040688 病床: 肾内科病区 2810 设备: 急诊超声
检查项目: 泌尿系(男)(肾输尿管膀胱前列腺), 心超全(心脏彩超+TDI+左心功能+室壁运动)
检查号: US99825879

临床诊断: 慢性肾衰竭尿毒症期

超声所见:

AOd 34mm LAd 39mm IVSd 9.6mm LVPWd 10.3mm
LVIDd 52mm LVIDs 35mm VAo 122cm/s VPa 90cm/s
LVEF 61% E/A 0.65 E 60cm/s 室间隔侧e' 6cm/s 侧壁侧e' 8cm/s 平均E/e' 8.6
1、左房偏大, 余房室腔大小正常范围, 室壁不厚, 静息状态下室壁收缩活动未见异常。
2、二尖瓣不增厚, 开放不受限, 彩色多普勒示轻微反流。
3、主动脉瓣不增厚, 开放不受限, 彩色多普勒示轻微反流, 升主动脉内径约38mm。
4、三尖瓣、肺瓣回声活动无殊, 肺动脉无增宽, 彩色多普勒示三尖瓣及肺瓣轻微反流。

肾脏 左肾大小: 90 × 46mm, 右肾大小: 87 × 46mm。

两肾缩小, 形态规则, 包膜光滑, 实质回声增强, 皮质、髓质分界不清, 集合系统结构模糊, 左肾实质内见一大小约10 × 10mm无回声区, 边界清, 内见一强回声, 右肾实质见两枚大小分别约27 × 25mm、9 × 7mm无回声区, 内部透声好, 后方回声增强, 两肾肾盂、肾盏内未见明显强回声及分离。

两侧输尿管未见扩张。膀胱欠充盈, 腔内结构显示欠清。

前列腺增大, 大小约38 × 51 × 38mm, 体积约39ml, 形态饱满, 内腺厚约29mm, 光点分布欠均匀, 内见散在强回声, 大者约5mm。

超声提示:

左房偏大
主动脉瓣轻微反流; 升主动脉扩张
两肾慢性弥漫性病变
左肾钙乳症; 右肾囊肿
前列腺增生伴结石

报告日期: 2025-04-27 16:54:12 检查医生: 张鑫 报告者: 蒋慧 审核医生: 张鑫

注: 检查结果若无特别说明, 均以mm为单位; 报告仅供参考, 请结合临床; 如有疑问请及时联系: 0576-85199535