



台州恩泽医疗中心服务号

台州恩泽医疗中心(集团)
浙江省台州医院
彩色超声诊断报告单



报告咨询, 浏览影像

姓名: 何美玲 性别: 女 年龄: 50岁 科室: 肾内科
门诊\住院号: 6000048311 病床: 肾内科病区 2820 设备: 门诊6号
检查项目: 腹部(肝胆脾胰),泌尿系(女)(肾输尿管膀胱),心超全(心脏彩超+TDI+左心功能+室壁运动)
检查号: US99729341



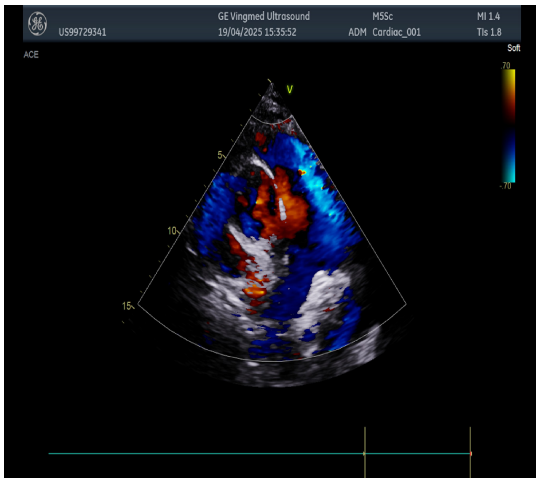

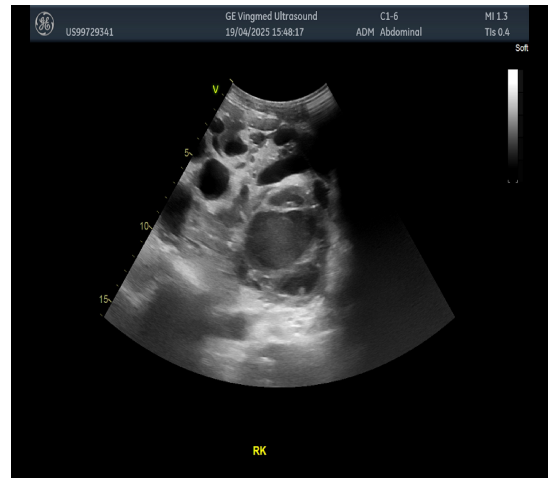

报告日期: 2025-04-19 16:12:16 检查医生: 梅培娜 报告者: 胡贵飞 审核医生: 梅培娜

注: 检查结果若无特别说明, 均以mm为单位; 报告仅供参考, 请结合临床; 如有疑问请及时联系: 0576-85199535



台州恩泽医疗中心服务号

台州恩泽医疗中心(集团)
浙江省台州医院
彩色超声诊断报告单



报告咨询, 浏览影像

姓名: 何美玲 性别: 女 年龄: 50岁 科室: 肾内科
门诊\住院号: 6000048311 病床: 肾内科病区 2820 设备: 门诊6号
检查项目: 腹部(肝胆脾胰), 泌尿系(女)(肾输尿管膀胱), 心超全(心脏彩超+TDI+左心功能+室壁运动)
检查号: US99729341

临床诊断: 慢性肾脏病5期

超声所见:

肝脏大小正常, 包膜光滑, 肝内见多枚类圆形无回声区, 壁薄, 内部透声好, 后方回声增强, 较大者约 11×8 mm, 余肝实质光点分布均匀, 肝内血管网络显示清晰, 门脉系统未见扩张。左右肝内胆管未见扩张。

胆囊大小正常, 胆囊内可探及低回声堆积, 随体位改变向重力方向移动。肝内外胆管不扩张, 其内未见明显强回声。

脾不大, 包膜光整, 实质回声均匀, 脾静脉未见扩张。

胰腺大小正常, 实质回声均匀, 主胰管未见扩张。

肾脏 左肾大小: 227×101 mm, 右肾大小: 221×118 mm。

两肾明显增大, 两肾见多个大小不等无回声区, 各无回声区之间互不相通, 内部透声好, 后方回声增强, 左肾大者约 57×46 mm, 右肾大者约 57×43 mm, 两肾实质回声增强, 两肾肾盂、肾盏内未见明显强回声及分离。

两侧输尿管未见扩张。

膀胱充盈, 壁光滑, 腔内未见异常回声。

A0d 36mm LAd 38mm IVSd 10.1mm LVPWd 10.4mm

LVIDd 50mm LVIDs 33mm VAo 139cm/s VPa 97cm/s

LVEF 63% 二尖瓣口血流速度E/A单峰 二尖瓣环运动Ea/Aa单峰

1、左房、左室偏大, 右房室腔大小正常范围, 室壁不厚, 静息状态下室壁收缩活动未见异常。心脏周边被液性暗区包绕, 舒张末期前壁约4mm、后壁约3mm。

2、二尖瓣不增厚, 开放不受限, 彩色多普勒示轻微反流。

3、主动脉瓣不增厚, 开放不受限, 彩色多普勒示轻微反流。升主动脉内径38mm。

4、三尖瓣、肺瓣回声活动无殊, 肺动脉主干内径31mm, 彩色多普勒示三尖瓣及肺瓣轻微反流。

报告日期: 2025-04-19 16:12:16 检查医生: 梅培娜 报告者: 胡贵飞 审核医生: 梅培娜

注: 检查结果若无特别说明, 均以mm为单位; 报告仅供参考, 请结合临床; 如有疑问请及时联系: 0576-85199535



台州恩泽医疗中心服务号

台州恩泽医疗中心(集团)
浙江省台州医院
彩色超声诊断报告单



报告咨询, 浏览影像

姓名: 何美玲 性别: 女 年龄: 50岁 科室: 肾内科
门诊\住院号: 6000048311 病床: 肾内科病区 2820 设备: 门诊6号
检查项目: 腹部(肝胆脾胰),泌尿系(女)(肾输尿管膀胱),心超全(心脏彩超+TDI+左心功能+室壁运动)
检查号: US99729341

临床诊断: 慢性肾脏病5期

超声提示:

肝多发囊肿
胆囊胆泥淤积可能
两肾多囊肾
左房、左室偏大
主动脉瓣轻微反流
升主动脉扩张; 肺动脉主干扩张
心包积液少量

报告日期: 2025-04-19 16:12:16 检查医生: 梅培娜 报告者: 胡贵飞 审核医生: 梅培娜

注: 检查结果若无特别说明, 均以mm为单位; 报告仅供参考, 请结合临床; 如有疑问请及时联系: 0576-85199535