

贵州中医药大学第二附属医院

贵州省中西医结合医院

“黔HR” 彩超诊断报告单

姓名: 陈慧 性别: 女 年龄: 61岁 住院号: 2523429
 申请科室: 肾内科 床号: 02 诊室: 三诊室 超声号: 2025074935
 检查项目: 心脏彩超



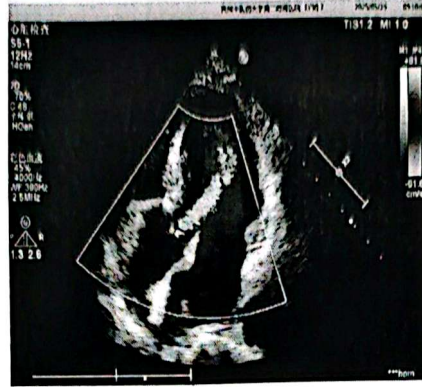

超声所见:

RVOT:	26mm	LVed:	41mm	E峰:	30cm/s	EF:	56%
AAO:	37mm	LVes:	29mm	A峰:	78cm/s	FS:	29%
LA:	32mm	RA:	mm	E/A:	0.4	CO:	3.29L/min
RV:	19mm	LVOT:	mm	间隔侧e'	3.1cm/s	ESV:	32ml
IVSd:	13mm	PA:	20mm	侧壁侧e'	5.6cm/s	EDV:	74ml
LVPWd:	11mm	HR:	79次/分	E/e':	6.9		

二维: 各房室腔大小正常范围。升主动脉增宽。主肺动脉不宽。室间隔增厚, 余室壁厚度正常高值。主动脉瓣三叶, 瓣叶开放尚可, 关闭欠佳; 二尖瓣、三尖瓣关闭欠佳。心包腔探及不规则液性暗区: 左室后壁后方深约4mm。

M型: EF斜率减低。主动脉搏幅正常。

CDFI: 主动脉瓣少量中量反流, 主动脉瓣前向流速正常范围。二尖瓣、三尖瓣少量反流, 三尖瓣反流流速: Vmax200cm/s, 压差16mmHg。估测肺动脉压收缩压约19mmHg。

左心功能: 左室舒张功能减低、收缩功能正常范围。

室壁运动: 静息状态下, 室壁节段性运动未见明显异常。

超声结论:

1. 升主动脉增宽。
2. 室间隔增厚。
3. 主动脉瓣少量中量反流, 二尖瓣、三尖瓣少量反流。
4. 微量心包积液。
5. 左室舒张功能减低。

申请医师: 程晓娟

记录员:

检查医生: 胡

审核医师: 方彦鹏

检查日期: 2025-05-25

报告时间: 2025-05-25 09:14:15

此报告仅供临床参考!

备注: “黔HR”表示二级医疗机构之间、三级医疗机构之间、二级对三级医疗机构、城市医疗集团、专科联盟、县城医共体内部可以互认的项目, 电话: 0851-85283601



扫描全能王 创建