



大连医科大学附属第一医院

THE FIRST AFFILIATED HOSPITAL OF DALIAN MEDICAL UNIVERSITY

彩色超声诊断报告单

检查号: US2504150424

姓名: 秦连兴

性别: 男

年龄: 59 岁

住院号: 1358099

申请科室: 肾内一科

申请医生: 陈吉林

临床诊断: (Z49.000x004) 为肾透析的动静脉造瘘,

检查项目: 心脏彩超常规, 心脏彩超左心功能测定(EF)



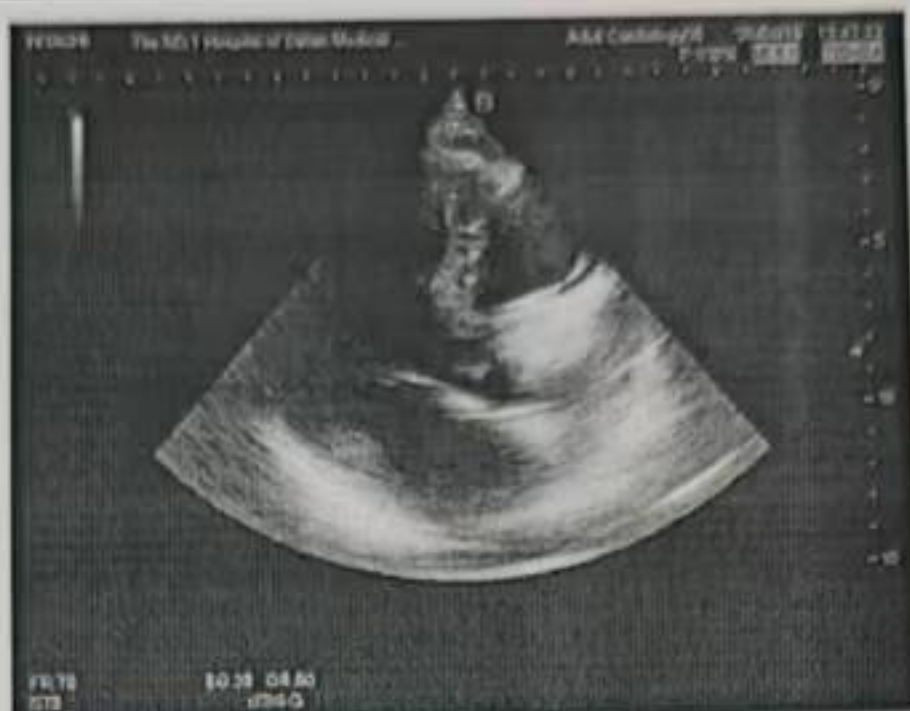

检查所见:

二维测值 (mm):

右室内径: 16	右室流出道内径: 30
室间隔厚度: 9	主动脉根部内径: 29
左室舒末内径: 46	左房内径: 38
左室后壁厚度: 9	肺动脉内径: 20
四腔左房内径: 45*50	四腔右房内径: 36*51

Doppler测值: 各瓣口前向血流峰值速度 (m/s)

肺动脉瓣: 0.8 主动脉瓣: 1.3

三尖瓣反流峰值速度 2.3 (m/s)。

主动脉瓣反流 (轻度), 二尖瓣反流 (轻度)。

心功能测值:

射血分数 EF: 57 %

- 1、左房增大;
- 2、室壁不厚, 左室各壁向心运动良好, 未见节段性运动异常;
- 3、主动脉瓣增厚, 回声增强;
- 4、主、肺动脉内径及位置关系正常, 主、肺动脉收缩期蓝色层流, 流速正常;
- 5、房室间隔连续;
- 6、心包膜未见增厚, 心包腔未见液性暗区。

检查提示:

主动脉瓣钙化伴轻度反流

二、三尖瓣轻度反流

静息状态下左室整体收缩功能正常

记录医生: 李莹

报告医师: 李雪娇

检查日期: 2025-04-15

无医生签字盖章无效 (本报告仅供临床医师参考, 不做诊断证明用)
(本次报告仅对本次检查图像负责)