



台州恩泽医疗中心服务号

台州恩泽医疗中心(集团)

恩泽医院

彩色超声诊断报告单



扫描二维码，浏览云影像

姓名：管敏友 性别：男 年龄：59岁 科室：肾内科
门诊\住院号：6002449479 病床：10FA 10A28 设备：LOGIQ E9
检查项目：心超全(心脏彩超+TDI+左心功能+室壁运动),泌尿系(男)(肾输尿管膀胱前列腺)
检查号：US98523490



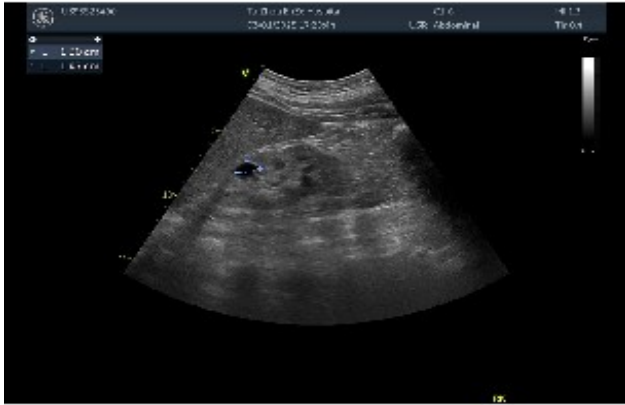

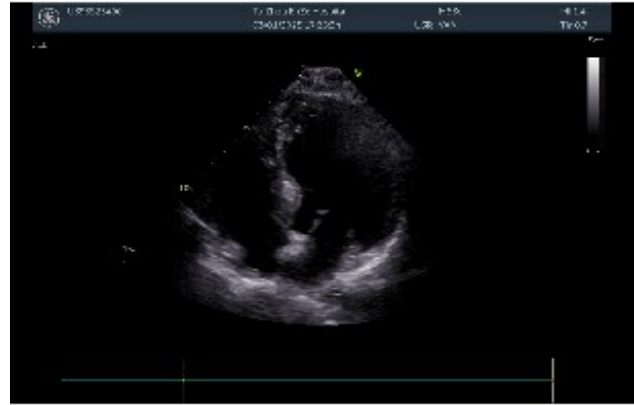

临床诊断：2型糖尿病性肾病

超声所见：

AOd 32mm LAd 34mm IVSd 8.9mm LVPWd 10.4mm
LVIDd 53mm LVIDs 34mm VAo 146cm/s VPa 96cm/s
LVEF 66% 二尖瓣口血流速度E/A<1 二尖瓣环运动Ea/Aa<1

- 1、房室腔大小正常范围，室壁不厚，静息状态下室壁收缩活动未见异常。
- 2、二尖瓣不增厚，开放不受限，彩色多普勒示轻微反流。
- 3、主动脉瓣增厚，回声增强，开放不受限，彩色多普勒示轻微反流。升主动脉内径正常。
- 4、三尖瓣、肺瓣回声活动无殊，肺动脉无增宽，彩色多普勒示三尖瓣及肺瓣轻微反流。

肾脏 左肾大小：101*50mm，右肾大小：91*47mm。

两肾大小正常，包膜光滑，两肾实质回声稍增强，右肾实质见一大小约15*13mm无回声区，内部透声好，后方回声增强。两肾肾盏内见数枚强回声伴彗星尾征，左、右侧较大者分别约3mm、2mm，两肾肾盂未见分离。

两侧输尿管未见扩张。

膀胱充盈，壁光滑，腔内未见异常回声。

前列腺偏大，大小约31*45*33mm，形态稍饱满，光点分布欠均匀，内见散在强回声；内另见8*6mm无回声区，边界清，后方可见增强效应。

超声提示：

主动脉瓣退变伴轻微反流

左室舒张功能减退

两肾实质回声稍增强；右肾囊肿；两肾小结石

前列腺偏大伴结石；前列腺囊肿

报告日期：2025-01-03
17:31:53

检查医生：潘玲娜

报告者：郑红叶

审核医生：潘玲娜

注：检查结果若无特别说明，均以mm为单位；报告仅供参考，请结合临床；如有疑问请及时联系：0576-89218544