姓名：赵强 性别：男 年龄：26岁 影像号：0001405329
科室：肾内科(综) 床号：加01床 检查项目：心脏彩色多普勒+左室收缩功能彩超



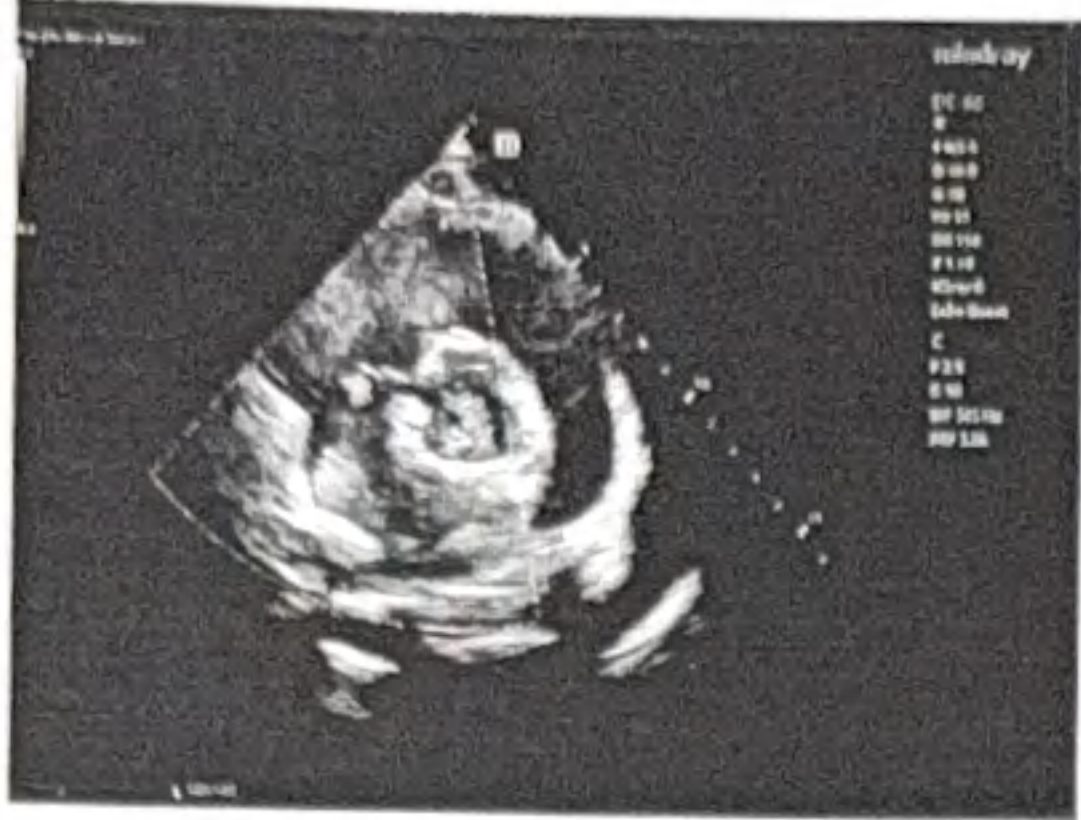

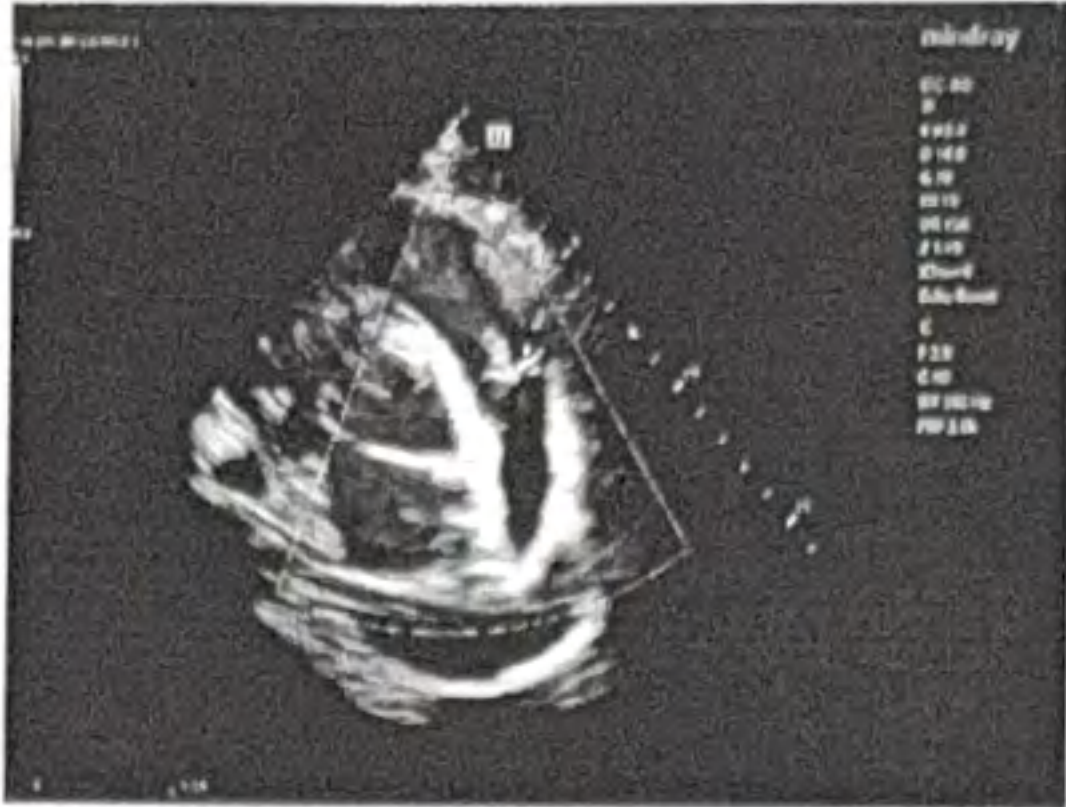

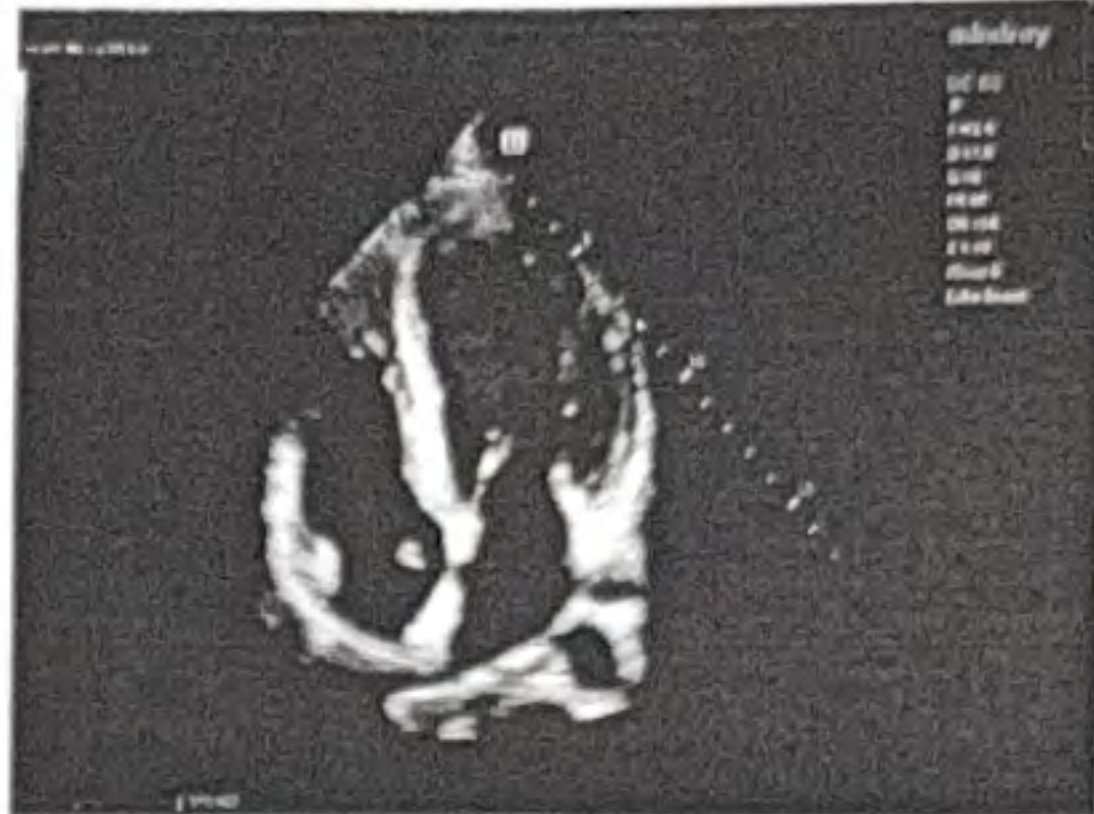

超声所见：

二维测值 (单位: mm)	右室流出道	32	右心室内径	20	左心室后壁	12	肺动脉根部	20
	主动脉根部	28	室间隔厚度	13	右心房横径	34	右心室前壁厚	
	左心房内径	41	左心室内径	51	右心房纵径	47	升主动脉内径	29

M型超声	MV-EF斜率及AOW博幅降低											
彩色血流	MR+ TR+ AR+ PR+											
	单位	二尖瓣		三尖瓣		左流		肺动脉		升主动脉	房间隔	室间隔
		正	反	正	反	正	反	正	反			
峰值速流	cm/s		253		258	140	250	113	214			
峰值压差	mmHg		25		32	8	25	5	18			

左房增大，左室稍大，右房、右室不大，主、肺动脉内径不宽，室间隔及左室后壁增厚，心脏各瓣膜回声可，心包腔探及液性暗区：右室前壁前方约5mm，左室后壁后方约4mm，左室侧壁侧方约5mm，右室侧壁侧方约5mm。右房内见平行管样回声。
静息状态下，室间隔与左室壁收缩活动未见明显降低。

超声提示：

- 1. 静息状态下，室间隔与左室壁收缩活动未见明显降低。
- 2. 左房增大，左室稍大，室间隔及左室后壁增厚。
- 3. 二尖瓣、三尖瓣、主动脉瓣及肺动脉瓣轻度反流。
- 4. 心包少量积液。
- 5. 右房内平行管样回声，考虑置管术后改变。

检查时间：2025-04-21

报告医生：李强

本报告需经检查医师亲笔签名方有效，本次报告对本次检查的真实性负责，但无核实被检查者真实身份的义务；本报告供本院医师作临床诊断之参考，如有疑问，及时联系电话：0851-86503687。



贵州医科大学附属肿瘤医院

黔HR

心脏超声诊断报告单

姓名: 赵强

性别: 男

年龄: 26岁

影像号: 0001405329

科室: 肾内科(综)

床号: 加01床

检查项目:

心脏彩色多普勒+左室收缩功能彩超



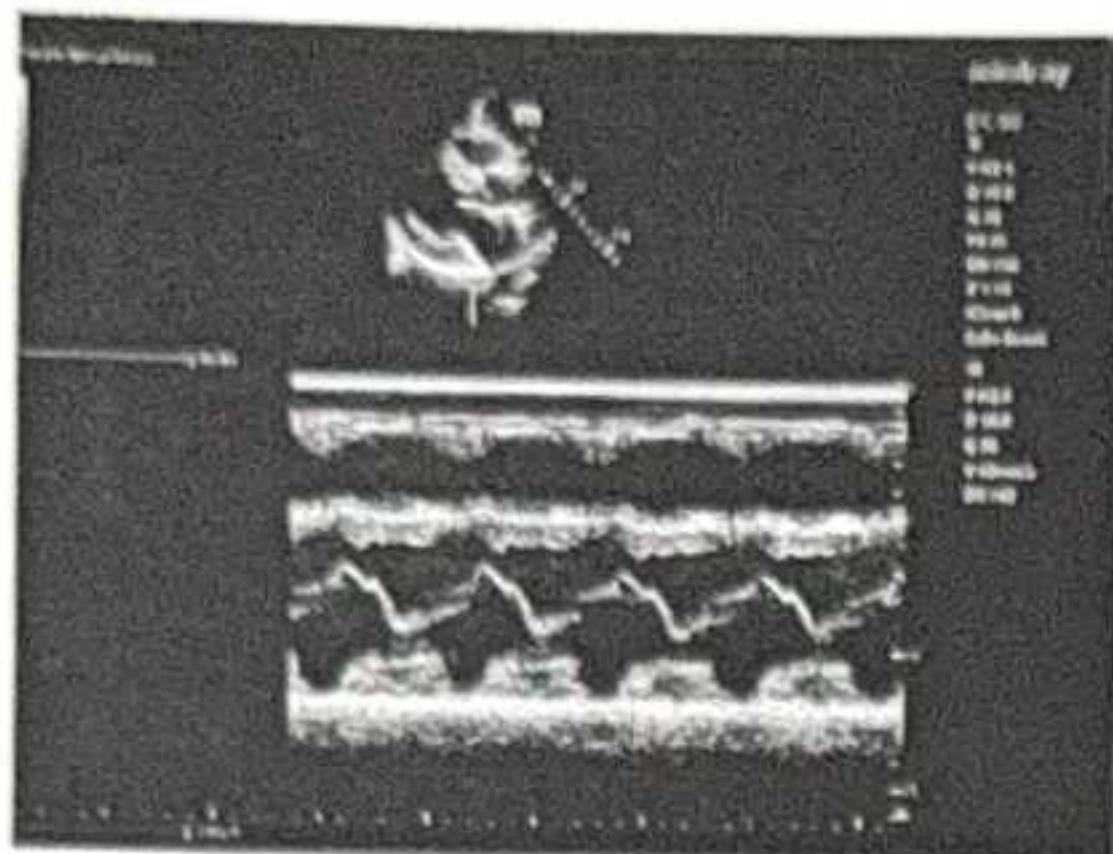

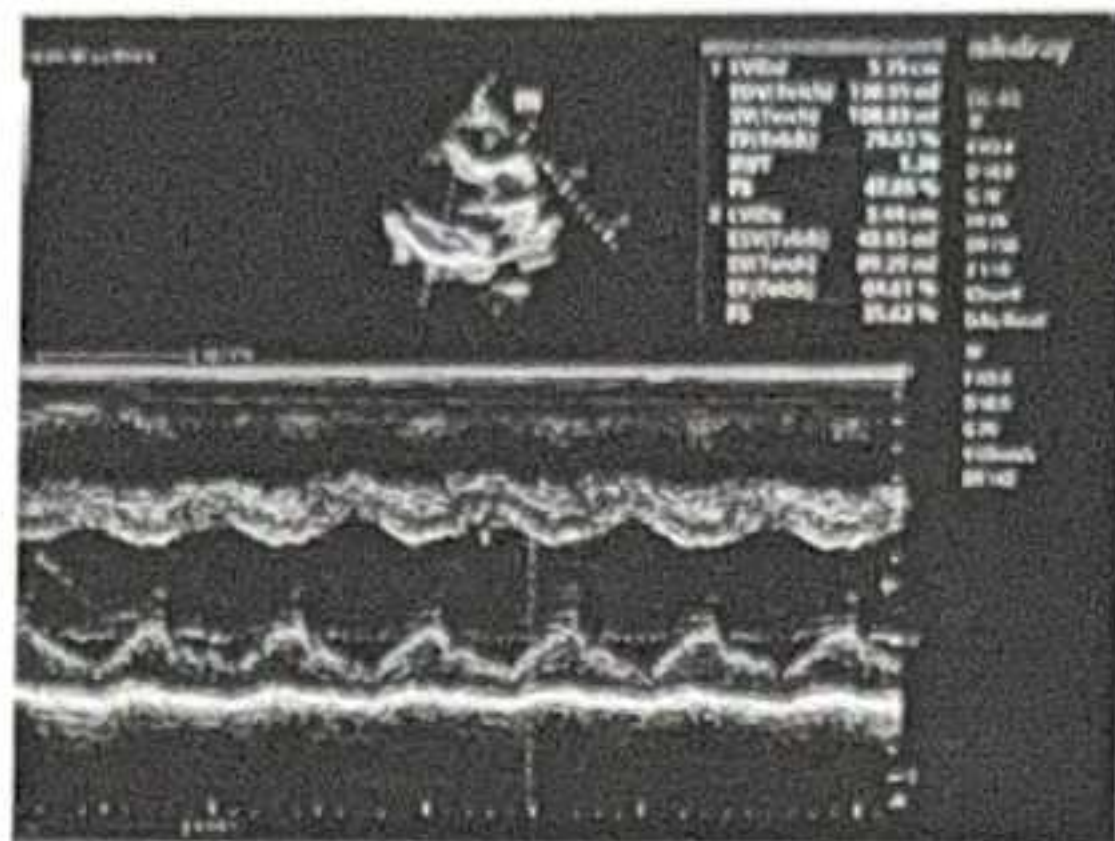

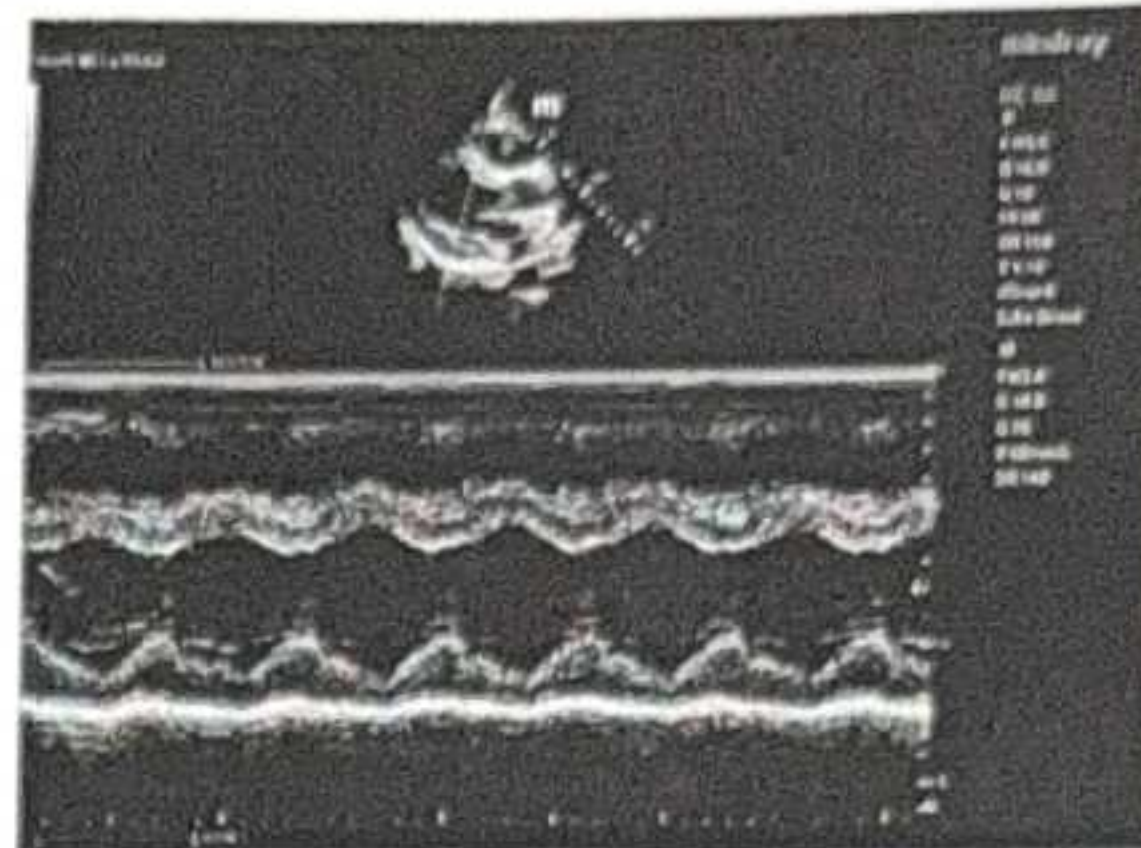

超声所见:

左室收缩功能测定:

EDV: 138ml;

ESV: 49ml;

FS: 35%;

EF: 64%。

超声提示:

LVEF: 64%。

左室收缩功能正常。

检查时间: 2025-04-21

报告医生:

李红

本报告需经检查医师亲笔签名方有效, 本次报告对本次检查的真实性负责, 但无核实被检查者真实身份的义务; 本报告供本院医师作临床诊断之参考, 如有疑问, 及时联系电话: 0851-86503687。