



台州恩泽医疗中心(集团)
浙江省台州医院
超声检查报告单



扫描二维码, 浏览云影像

检查号: US99771397

姓名: 尹召日 性别: 男 年龄: 62岁 科室: 肾内科
门诊\住院号: 6000418609 病床: 肾内科二病区 3826 设备: 201
检查项目: 心超全(心脏彩超+TDI+左心功能+室壁运动), 双下肢血管彩色多普勒



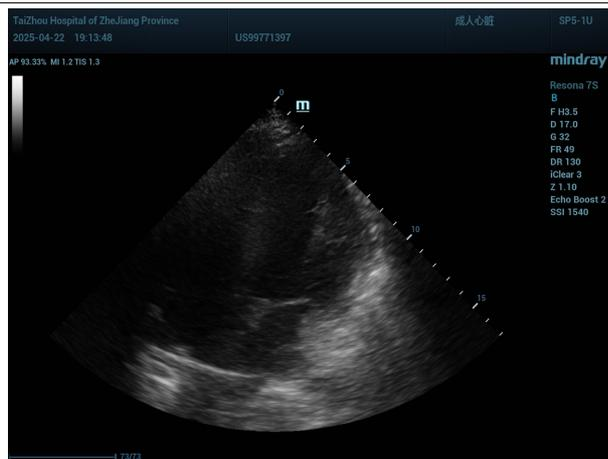

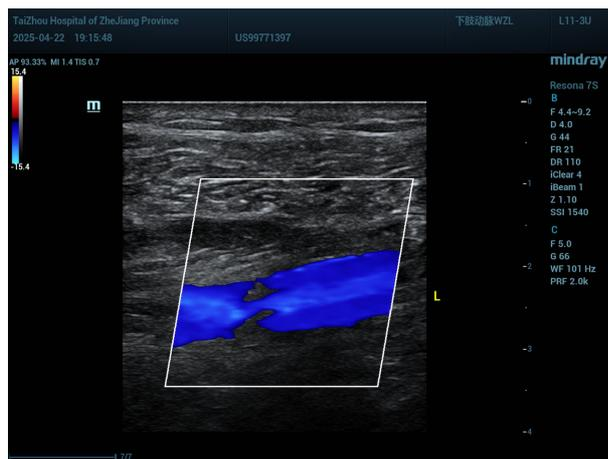

报告日期: 2025-04-22 19:23:24 检查医生: 张雪雷 报告者: 何琴 审核医生: 张雪雷

注: 检查结果若无特别说明, 均以mm为单位; 报告仅供参考, 请结合临床; 如有疑问请及时联系: 0576-85199535



台州恩泽医疗中心服务号



台州恩泽医疗中心(集团)
浙江省台州医院
超声检查报告单



扫描二维码，浏览云影像

检查号: US99771397

姓名: 尹召日 性别: 男 年龄: 62岁 科室: 肾内科
门诊\住院号: 6000418609 病床: 肾内科二病区 3826 设备: 201
检查项目: 心超全(心脏彩超+TDI+左心功能+室壁运动), 双下肢血管彩色多普勒

临床诊断: 糖尿病肾病V期

超声所见:

AOd 31mm LAd 36mm IVSd 10.5mm LVPWd 10.5mm
LVIDd 44mm LVIDs 30mm VAo 133cm/s VPa 78cm/s
LVEF 60% 二尖瓣口血流速度E/A单峰 二尖瓣环运动Ea/Aa单峰

- 1、房室腔大小正常范围，室壁不厚，静息状态下室壁收缩活动未见异常。
- 2、二尖瓣不增厚，开放不受限，彩色多普勒示轻微反流。
- 3、主动脉瓣不增厚，开放不受限，彩色多普勒示轻微反流，升主动脉内径正常。
- 4、三尖瓣、肺瓣回声活动无殊，肺动脉无增宽，彩色多普勒示三尖瓣轻度反流及肺瓣轻微反流。

双下肢动脉壁毛，附壁见散在细小强回声斑块，管腔未见明显狭窄，血流频谱大致正常。

双下肢深静脉内径正常，血流通畅，未见明显反流信号。

检查项目	测量值	正常值参考范围
IVSD: 舒张期室间隔厚度		< 11mm
LVIDd: 左室舒张期内径		< 55mm(男) < 50mm(女)
LVPWD: 舒张期左室后壁厚度		< 11mm
AO: 主动脉根部内径		< 35mm
LA: 左房前后径		38mm
VAo: 主动脉流速		< 200cm/s
VPa: 肺动脉流速		< 200cm/s
LVEF: 射血分数		50-75%
E/A: 二尖瓣口流速比值		1
Ea/Aa: 二尖瓣环运动比值		1

超声提示:

- 主动脉瓣轻微反流
- 三尖瓣轻度反流
- 双下肢动脉散在小斑块

报告日期: 2025-04-22 19:23:24 检查医生: 张雪雷 报告者: 何琴 审核医生: 张雪雷

注: 检查结果若无特别说明, 均以mm为单位; 报告仅供参考, 请结合临床; 如有疑问请及时联系: 0576-85199535