



彩色超声诊断报告单

检查号: US2504090575

姓名: 程越 性别: 男 年龄: 47岁 住院号: 1349370
申请科室: 肾内二科 申请医生: 沈楠 临床诊断: (N18.902)慢性肾衰竭, (N18.902)慢性肾
检查项目: 心脏彩超常规, 心脏彩超左心功能测定(EF)



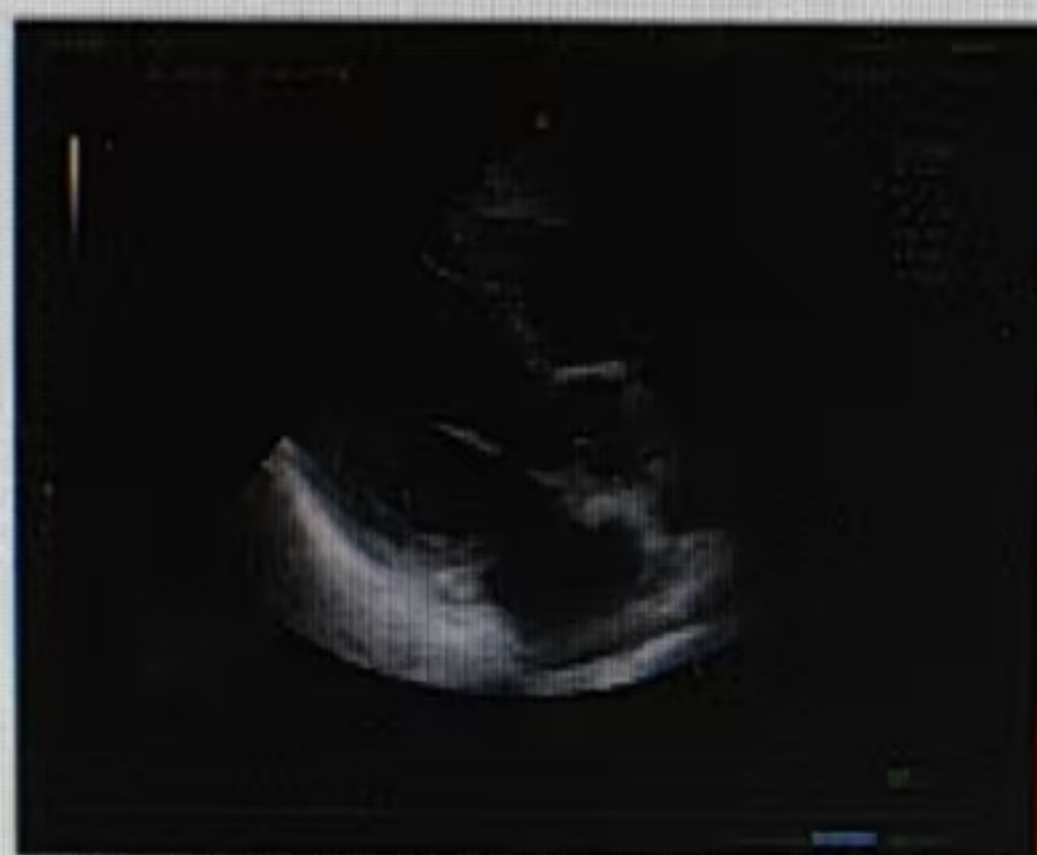

检查所见:

二维测值 (mm):

右室内径: 19	右室流出道内径: 26
室间隔厚度: 9	主动脉根部内径: 21
左室舒末内径: 50	左房内径: 36
左室后壁厚度: 9	肺动脉内径: 20
四腔左房内径: 39*50	四腔右房内径: 38*48

Doppler测值: 各瓣口前向血流峰值速度 (m/s)
肺动脉瓣: 1.0 主动脉瓣: 1.6

三尖瓣反流峰值速度 2.0 (m/s)。

二尖瓣反流 (轻度)。

心功能测值:

射血分数 EF: 58 %

- 1、各房室大小在正常范围;
- 2、室壁不厚, 左室各壁向心运动良好, 未见节段性运动异常;
- 3、各瓣膜成分清晰, 开放及关闭良好, 各瓣口前向血流速度在正常范围;
- 4、主、肺动脉内径及位置关系正常, 主、肺动脉收缩期蓝色层流, 流速正常;
- 5、房室间隔连续;
- 6、心包膜未见增厚, 心包腔未见液性暗区。

检查提示:

二、三尖瓣轻度反流
静息状态下左室整体收缩功能正常

记录医生:

报告医师: 韩楠

韩楠

检查日期: 2025-04-09