



台州恩泽医疗中心服务号

台州恩泽医疗中心(集团)

恩泽医院

彩色超声诊断报告单



扫描二维码，浏览云影像

姓名：徐光剑 性别：男 年龄：36岁 科室：肾内科
门诊\住院号：6010819711 病床：10FA 10A16 设备：Voluson E10
检查项目：心超全(心脏彩超+TDI+左心功能+室壁运动)
检查号：US99622361



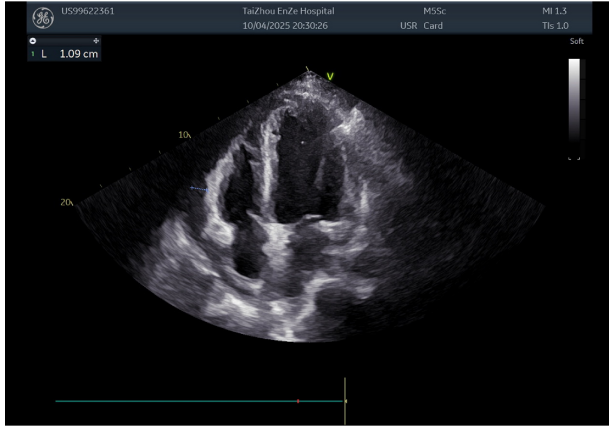

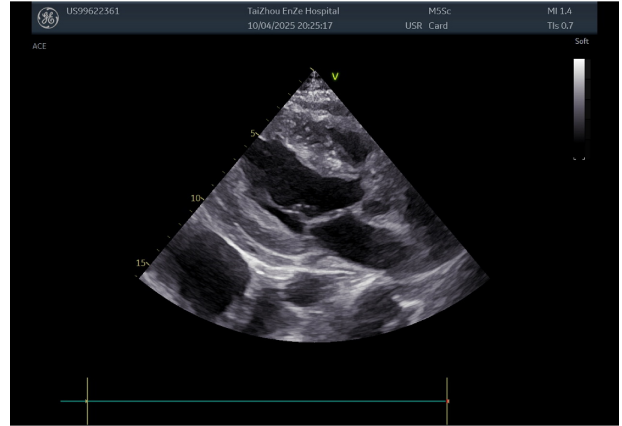

临床诊断：慢性肾衰竭尿毒症期

超声所见：

A0d 25mm LAd 29mm IVSd 9.9mm LVPWd 12.0mm
LVIDd 48mm LVIDs 36mm VAo 116cm/s VPa 86cm/s
LVEF 51% 二尖瓣口血流速度E/A>1 二尖瓣环运动Ea/Aa>1

- 1、房室腔大小正常范围，左室壁偏厚，静息状态下左室壁收缩活动稍减低。心脏周边可见液性暗区包绕，舒张末期后壁约6mm、左侧壁约3mm、右侧壁约11mm、右房顶约7mm，内透声差。
- 2、二尖瓣不增厚，开放不受限，彩色多普勒示轻微反流。
- 3、主动脉瓣不增厚，开放不受限，彩色多普勒示轻微反流，升主动脉内径正常。
- 4、三尖瓣、肺瓣回声活动无殊，肺动脉无增宽，彩色多普勒示三尖瓣及肺瓣轻微反流。

超声提示：

左室壁偏厚；左心功能稍减低
主动脉瓣轻微反流
心包积液少量

报告日期：2025-04-10
19:26:04

检查医生：王琴

报告者：何雪芳

审核医生：王琴

注：检查结果若无特别说明，均以mm为单位；报告仅供参考，请结合临床；如有疑问请及时联系：0576-89218544