



台州恩泽医疗中心(集团)
浙江省台州医院
超声检查报告单



扫描二维码，浏览云影像

检查号: US99652996

姓名: 杨啸雷 性别: 男 年龄: 35岁 科室: 肾内科
门诊\住院号: 6000058353 病床: 肾内科病区 2801 设备: 急诊超声
检查项目: 心超全(心脏彩超+TDI+左心功能+室壁运动), 双下肢血管彩色多普勒



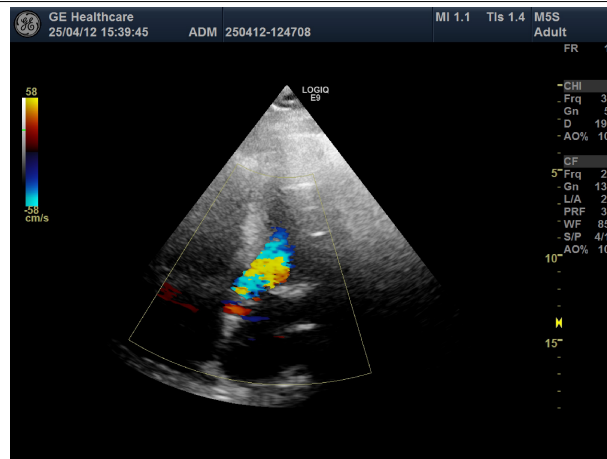

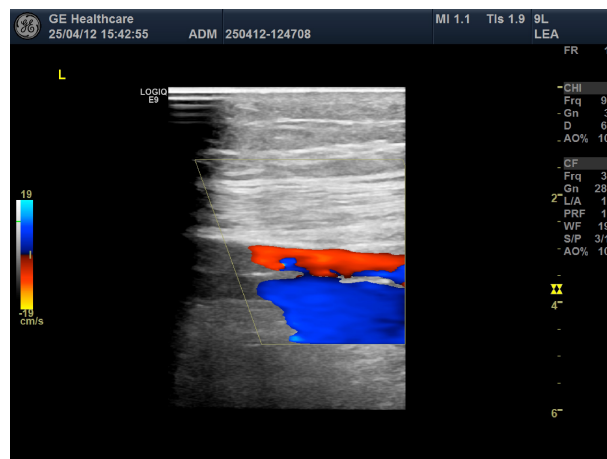

报告日期: 2025-04-12 15:47:46 检查医生: 伍晓宇 报告者: 王润怡 审核医生: 伍晓宇

注: 检查结果若无特别说明, 均以mm为单位; 报告仅供参考, 请结合临床; 如有疑问请及时联系: 0576-85199535



台州恩泽医疗中心服务号



台州恩泽医疗中心(集团)
浙江省台州医院
超声检查报告单



扫描二维码，浏览云影像

检查号: US99652996

姓名: 杨啸雷 性别: 男 年龄: 35岁 科室: 肾内科
门诊\住院号: 6000058353 病床: 肾内科病区 2801 设备: 急诊超声
检查项目: 心超全(心脏彩超+TDI+左心功能+室壁运动), 双下肢血管彩色多普勒

临床诊断: 慢性肾衰竭尿毒症期

超声所见:

A0d 35mm LAd 46mm IVSd 13.5mm LVPWd 11.4mm
LVIDd 54mm LVIDs 32mm VAo 119cm/s VPa 114cm/s
LVEF 70% E/A 1.11 E 137cm/s 室间隔侧e' 17cm/s 侧壁侧e' 9cm/s 平均E/e' 10.54

- 1、左房扩大，余房室腔大小正常范围，左室壁增厚，静息状态下室壁收缩活动未见异常。
- 2、二尖瓣不增厚，开放不受限，彩色多普勒示轻微反流。
- 3、升主动脉内径正常，主动脉瓣回声纤细，开放活动可，CDFI：主瓣未见明显反流。
- 4、三尖瓣、肺瓣回声活动无殊，肺动脉无增宽，彩色多普勒示三尖瓣及肺瓣轻微反流。

双下肢动脉内中膜不厚，流速正常，频谱形态为正常三相波。
双下肢深静脉内径正常，管腔内透声佳，探头加压管腔可压闭，CDFI示其内血流通畅，血流随呼吸呈期相性改变。

检查项目	测量值	正常值参考范围
IVSD: 舒张期室间隔厚度		< 11mm
LVIDd: 左室舒张期内径		< 55mm(男) < 50mm(女)
LVPWD: 舒张期左室后壁厚度		< 11mm
AO: 主动脉根部内径		< 35mm
LA: 左房前后径		≤ 38mm
VAo: 主动脉流速		< 200cm/s
VPa: 肺动脉流速		< 200cm/s
LVEF: 射血分数		50-75%
E/A: 二尖瓣口流速比值		1
Ea/Aa: 二尖瓣环运动比值		1

超声提示:

左房扩大；左室壁增厚
双下肢动脉及深静脉未见明显超声异常

报告日期: 2025-04-12 15:47:46 检查医生: 伍晓宇 报告者: 王润怡 审核医生: 伍晓宇

注: 检查结果若无特别说明, 均以mm为单位; 报告仅供参考, 请结合临床; 如有疑问请及时联系: 0576-85199535