



台州恩泽医疗中心服务号

台州恩泽医疗中心(集团)
浙江省台州医院
彩色超声诊断报告单

报告咨询, 浏览影像

姓名: 何美玲 性别: 女
门诊\住院号: 6000048311
检查项目: 子宫附件(经阴道检查)
检查号: US99697897

年龄: 50岁
病床: /

科室: 妇科
设备: A1-09



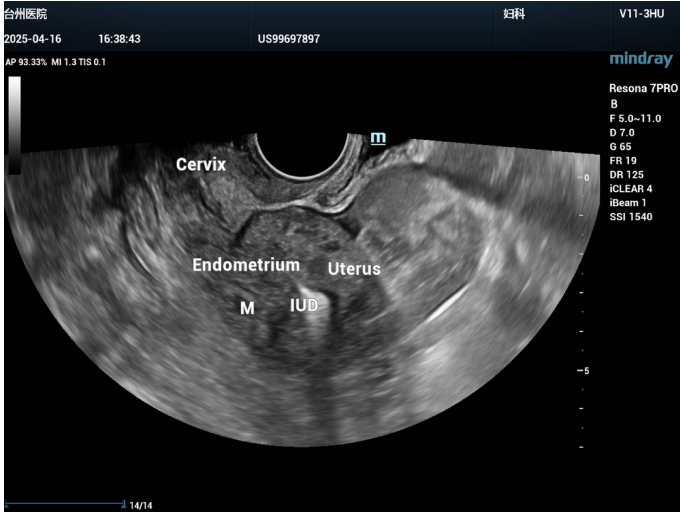

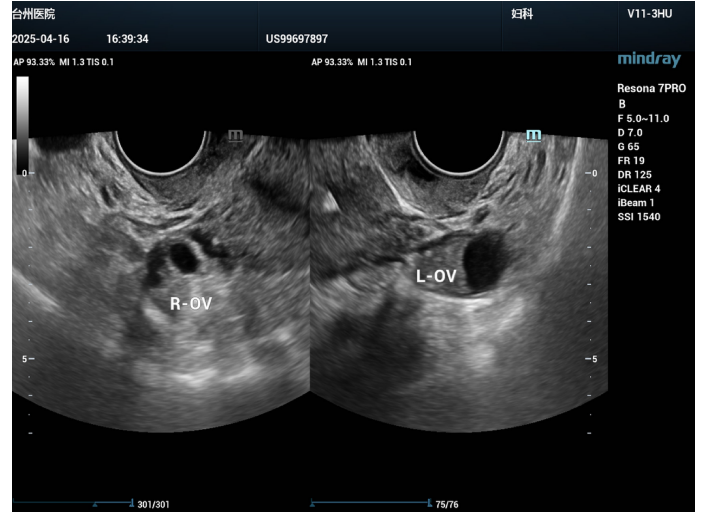

临床诊断: 月经不规则

超声所见:

子宫前位, 大小正常, 后壁见 8×5 mm低回声结节, 边界清, 血流信号不明显, 余宫壁回声均匀。内膜厚约6mm, 内膜线居中, 内部回声均匀, 未见明显异常团块回声。宫腔内见“宫腔形”节育器回声, 位置正常。

宫颈前后径正常, 内见多枚细小囊状暗区, 未见明显异常血流信号。

左、右侧卵巢大小正常, 内见多枚细小滤泡回声, 未见明显异常团块回声。

超声提示:

子宫结节
宫内节育器
宫颈纳氏囊肿

报告日期: 2025-04-16 16:43:39 检查医生: 宋依婷 报告者: 陈晶晶 审核医生: 宋依婷

注: 检查结果若无特别说明, 均以mm为单位; 报告仅供参考, 请结合临床; 如有疑问请及时联系: 0576-85199535